

Bene-Maxilla-Stiftung

Stiftung für humanitäre Anliegen, Würzburg

Behandlungsbeispiele

Klinik für Mund-, Kiefer- und Plastische Gesichtschirurgie
des Universitätsklinikums Würzburg

Prof. Dr. Dr. Alexander Kübler, Ärztlicher Direktor

Stand: 2015, aktualisiert September 2021

Bene-Maxilla-Stiftung

- Im Jahr 2011 von einem Patienten der Mund-, Kiefer- und Plastischen Gesichtschirurgie des Universitätsklinikums Würzburg gegründet.
- Zweck der gemeinnützigen Stiftung ist die finanzielle Unterstützung von bedürftigen Kindern oder Erwachsenen aus Ländern der Dritten Welt, die erkrankt oder entstellt sind und sich die ärztliche Versorgung nicht leisten können; oder bei denen die professionelle Versorgung in ihrem Heimatland aufgrund der Schwere einer Fehlbildung nicht möglich ist.
- Weiterer Zweck der Stiftung ist die Förderung der medizinischen Wissenschaft und Forschung zur Genesung und Therapie von Erkrankungen des Mund- und Rachenraums.
- Seit Bestehen der Stiftung wurden die Operationen von ca. 30 Patienten finanziert. Manche Patienten mussten mehrfach operiert werden.

Kiefergelenksankylosen

- meist in Folge eines Sturzes mit Fraktur des Kiefergelenks
- fehlende Diagnostik/Röntgen in der Heimat
- Schonhaltung wegen Schmerzen über 3-4 Wochen
- Verknöcherung des Kiefergelenks mit der Schädelbasis

➔ komplette Kieferklemme

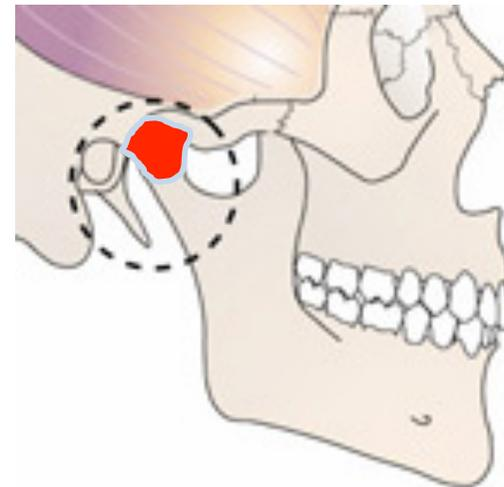

Kiefergelenksankylosen



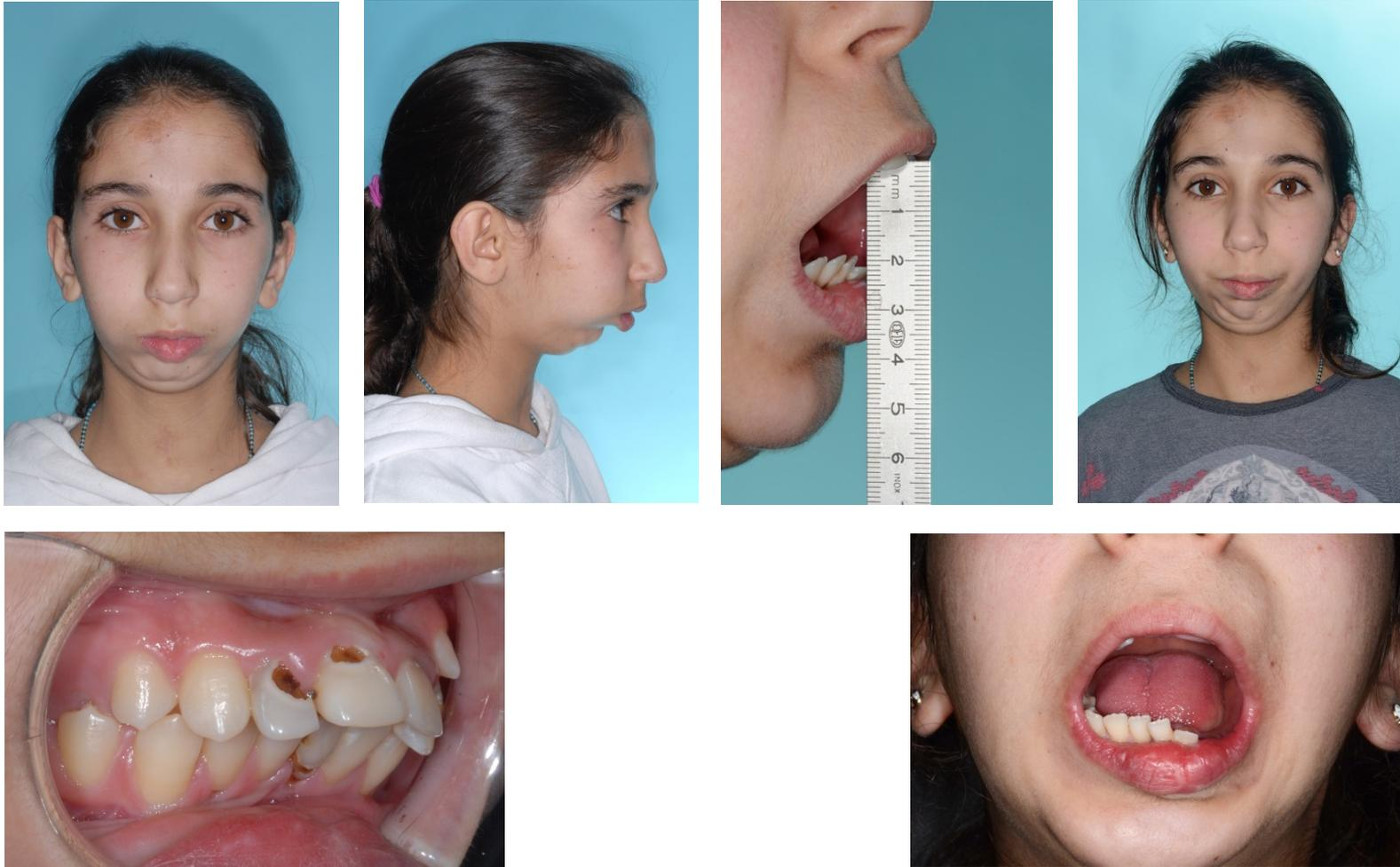

Naziah, 12 Jahre, Afghanistan

Kiefergelenksankylosen



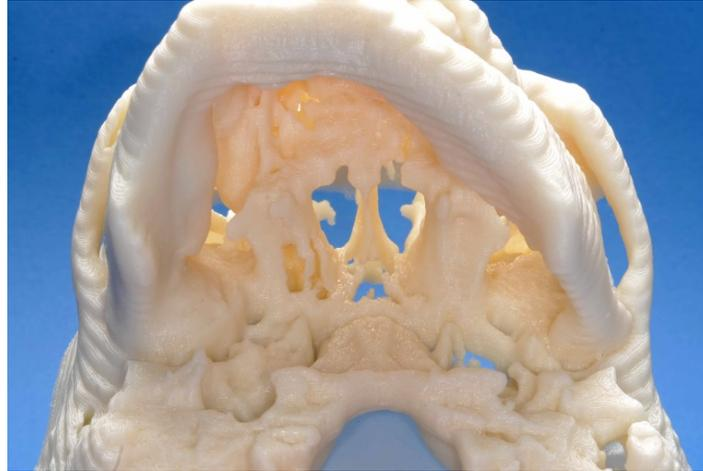

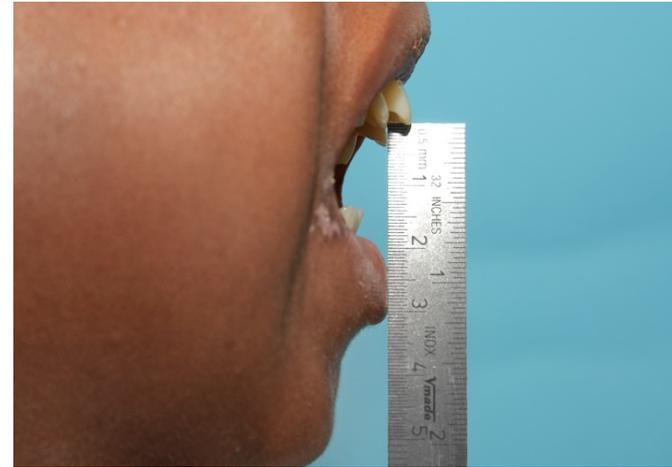

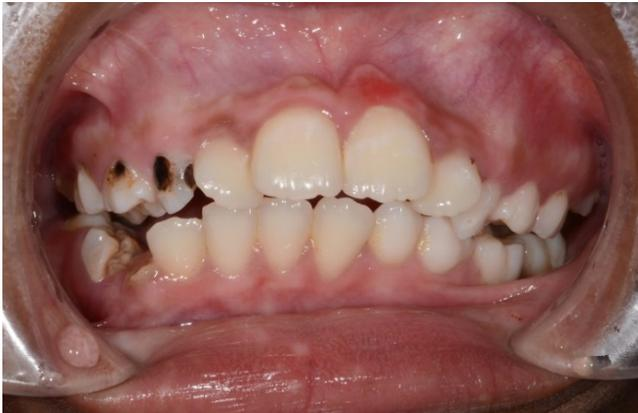

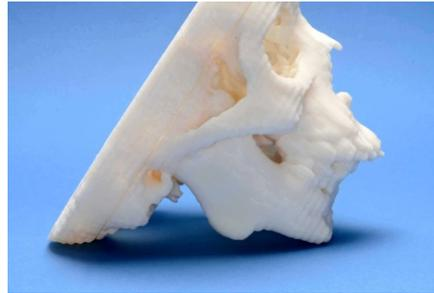

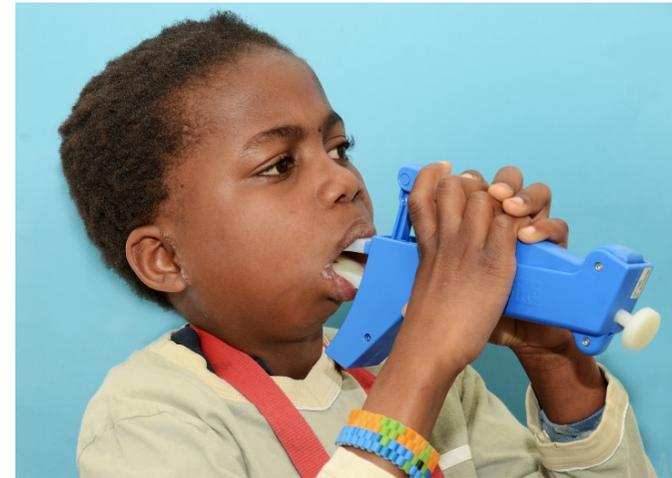

Matias, 10 Jahre, Angola

Mittelgesichts-Trümmerfraktur

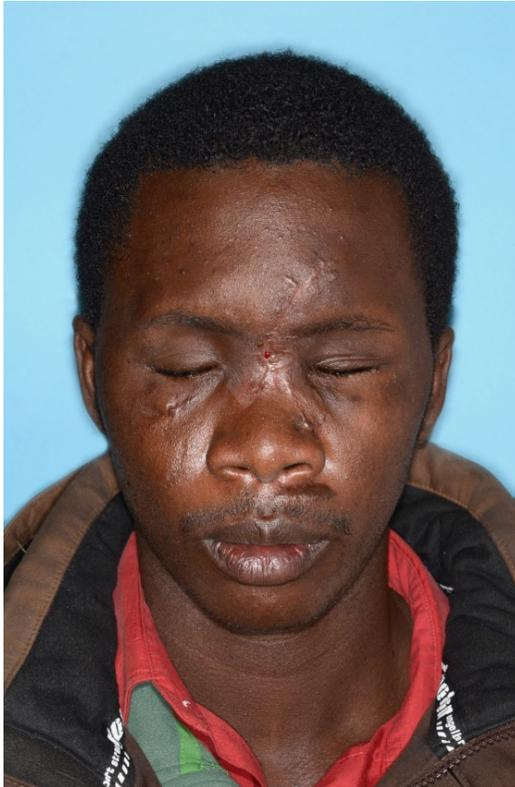

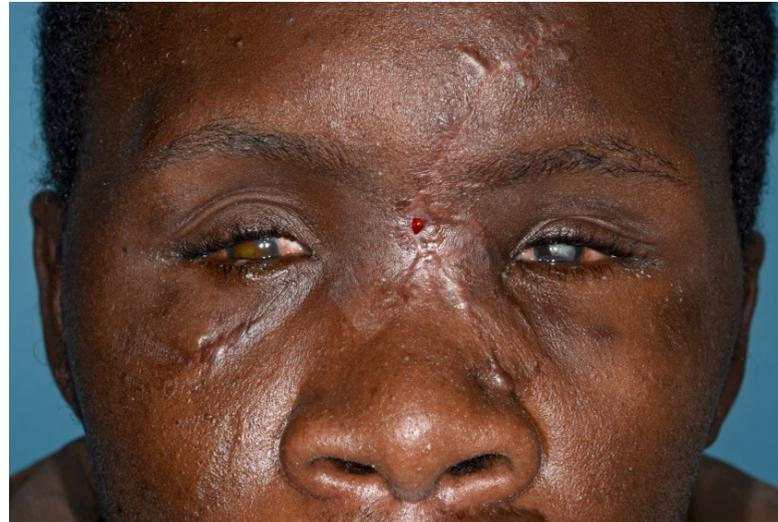

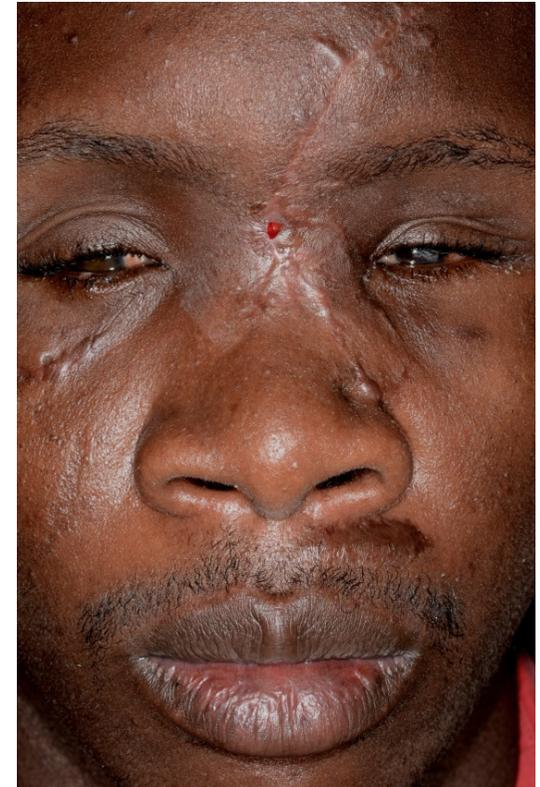

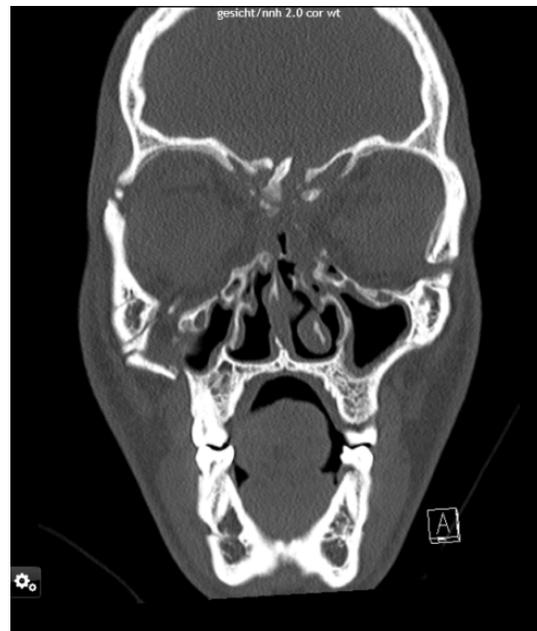

Onesma, 27 Jahre,
Tansania

Fibröse Dysplasie



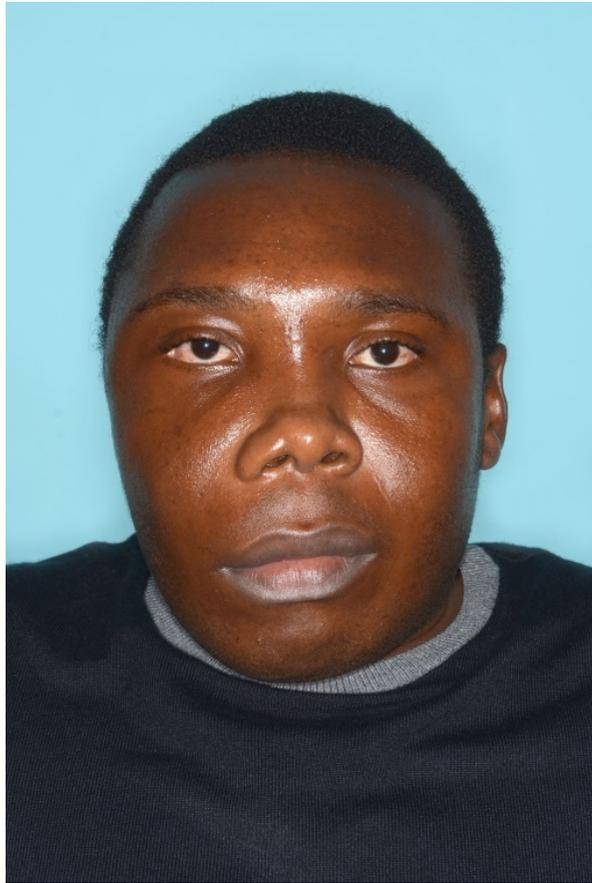

Vincent, 33 Jahre,
Kenia



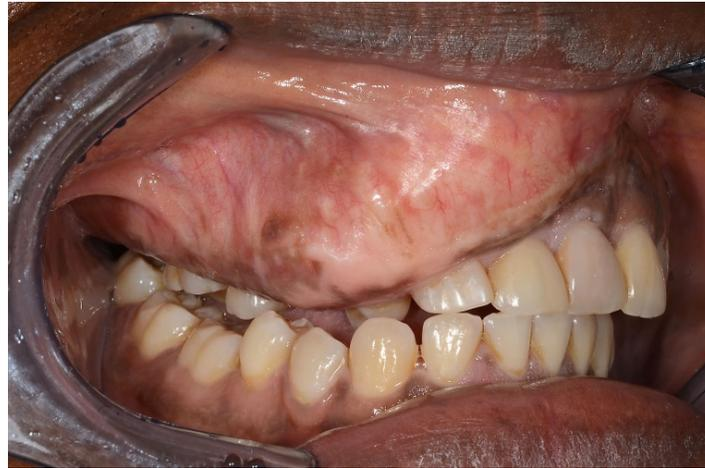

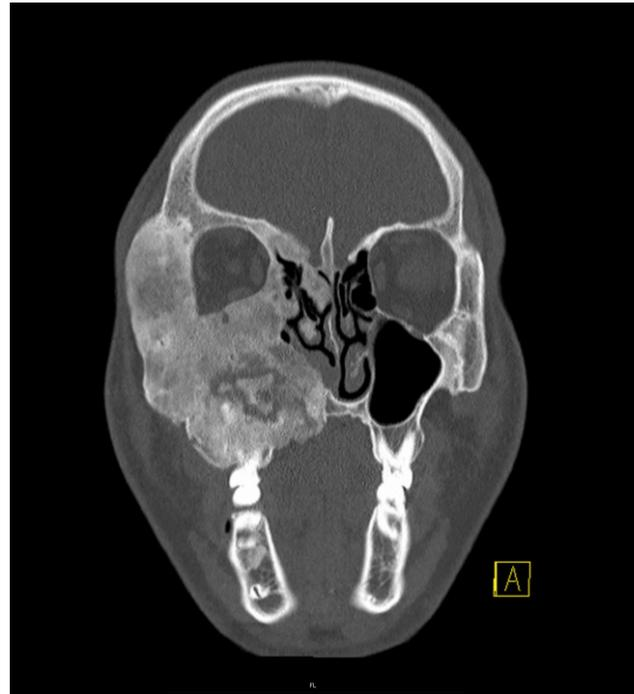

Gaumenspalte



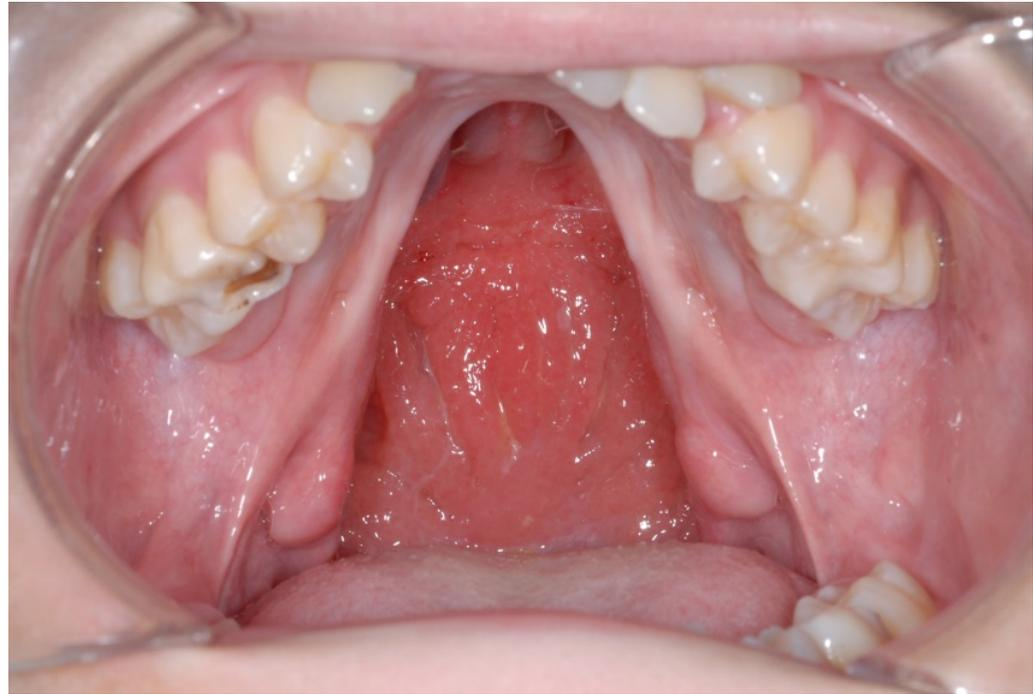

Shugrona, 11 Jahre, Usbekistan



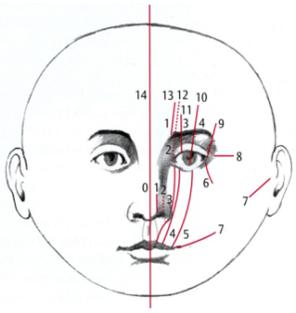

Gesichtsspalten (Nr. 3)

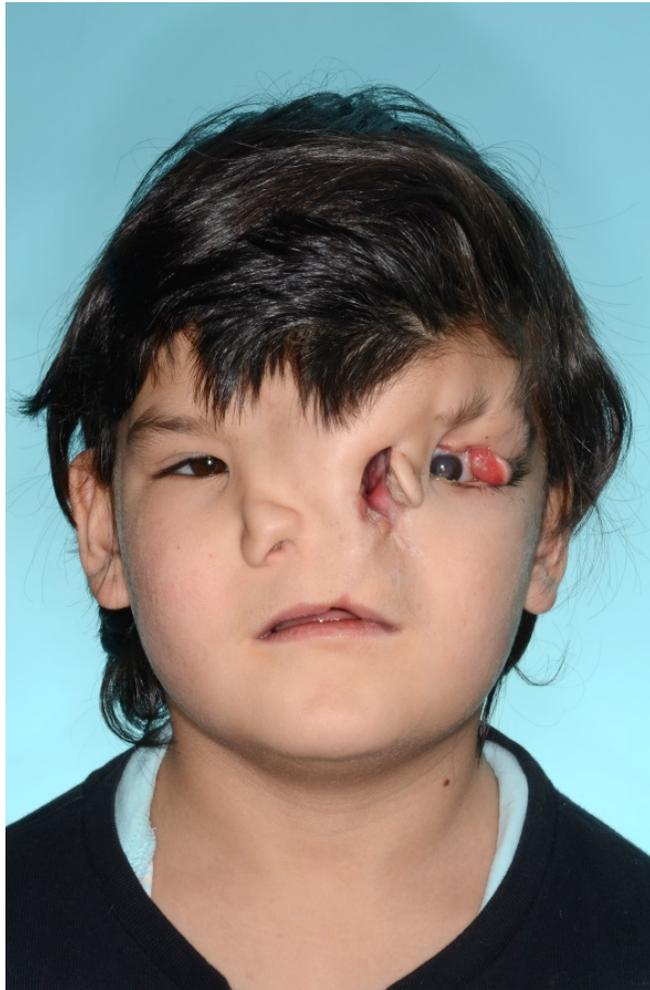

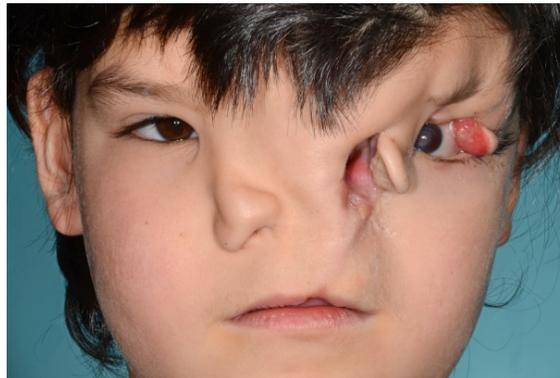

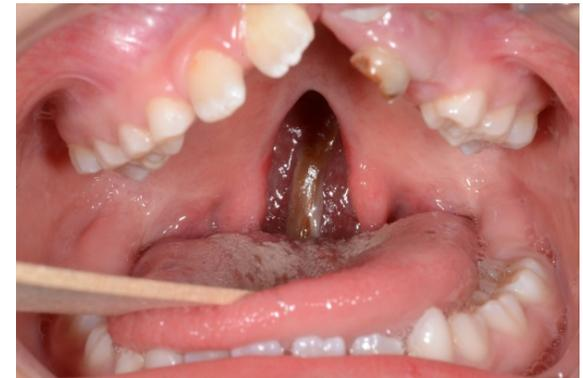

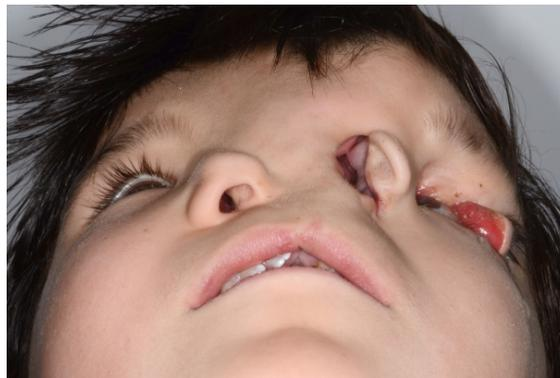

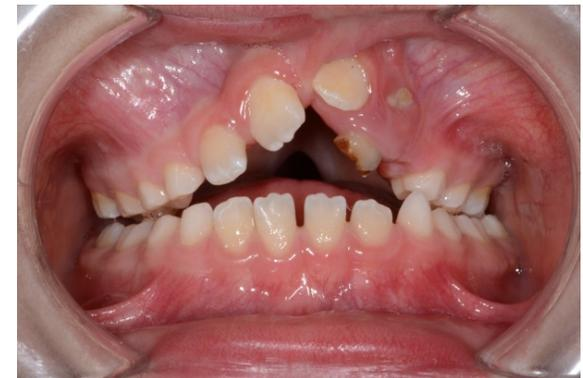

Ortiknissa, 9 Jahre, Usbekistan



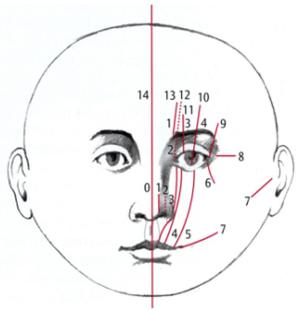

Gesichtsspalten (Nr. 3)

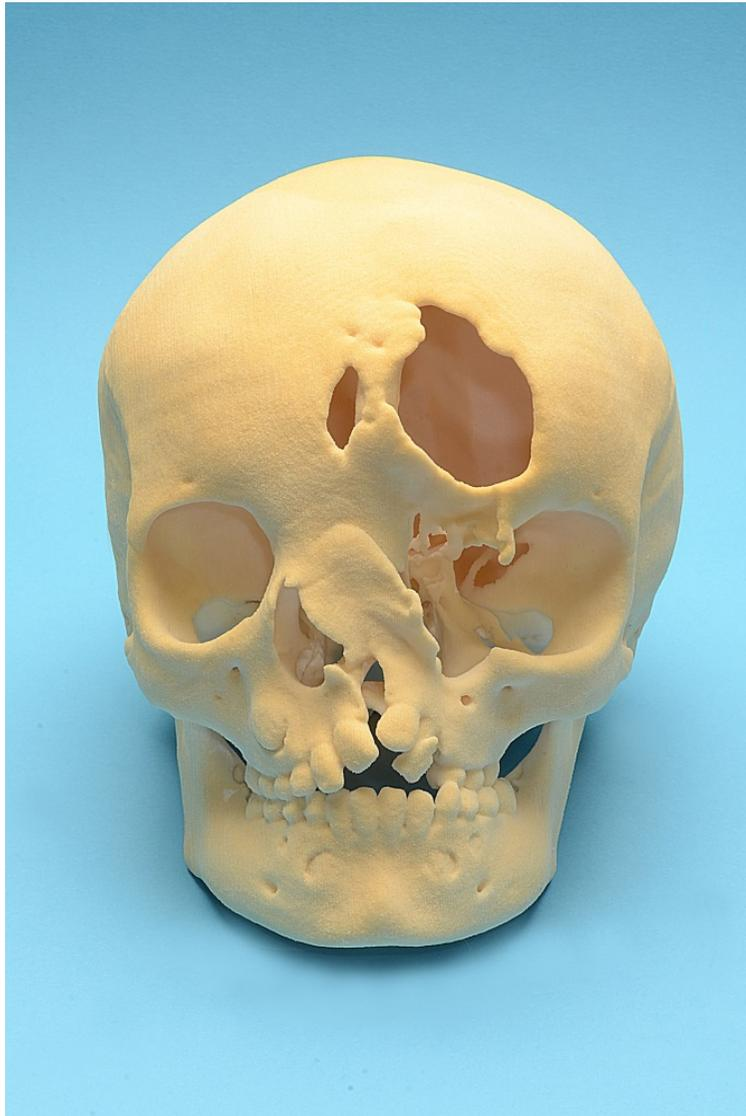

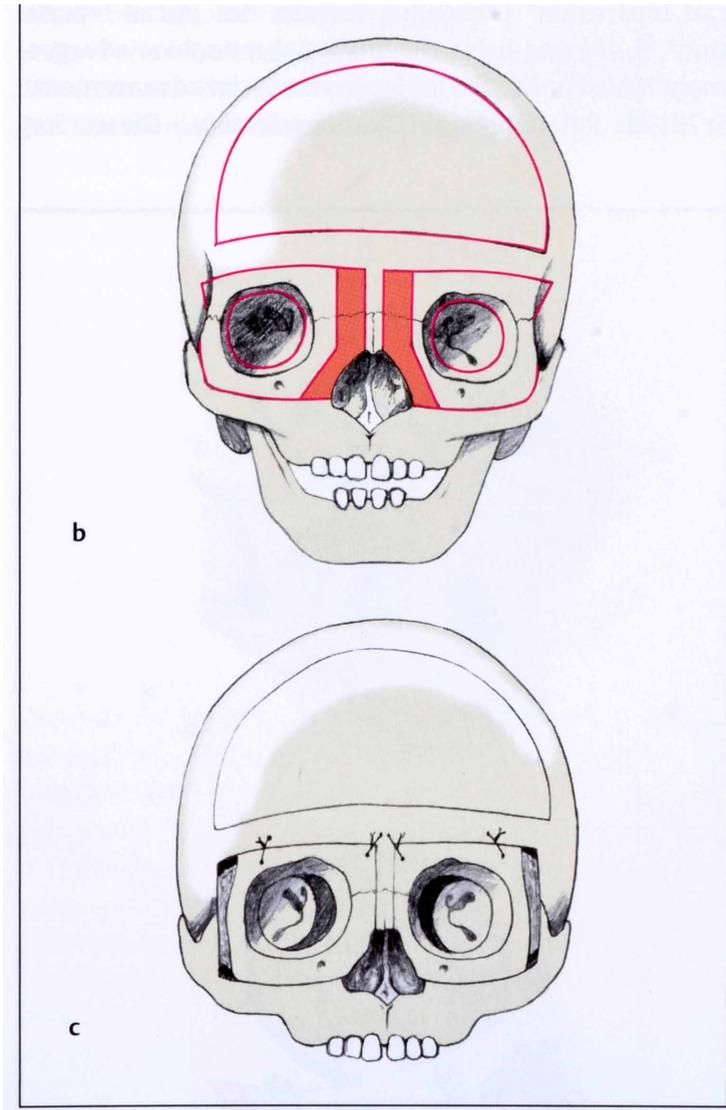

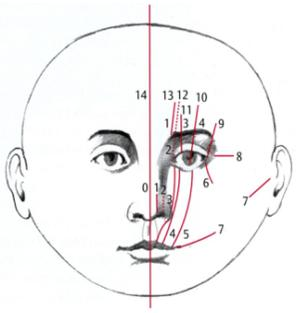

Gesichtsspalten (Nr. 3)



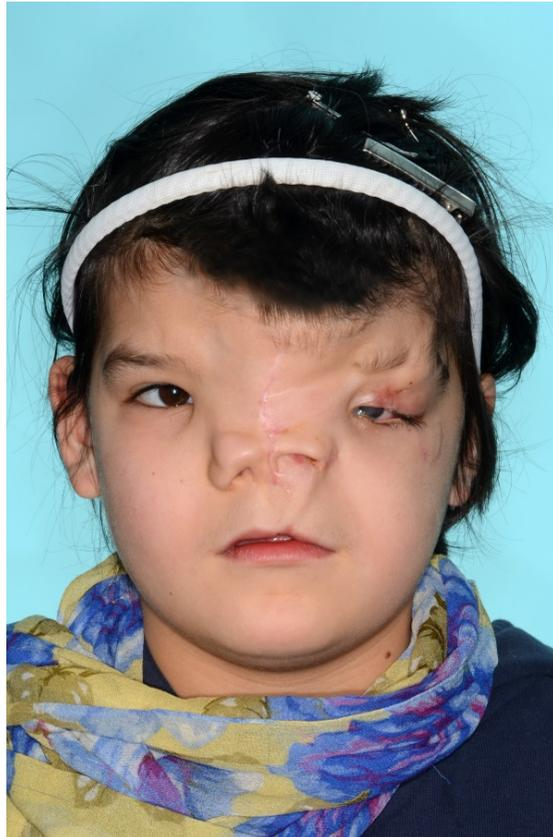

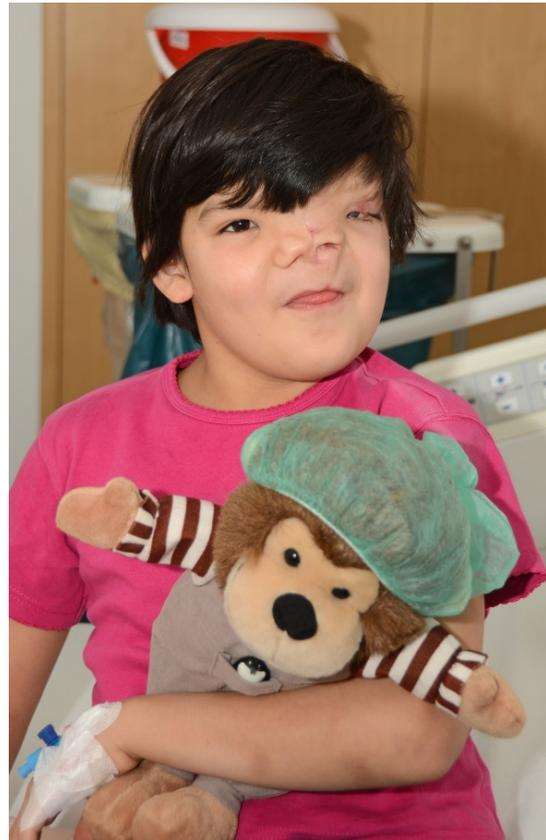

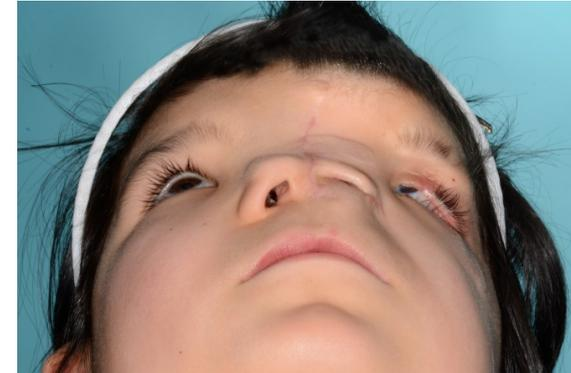

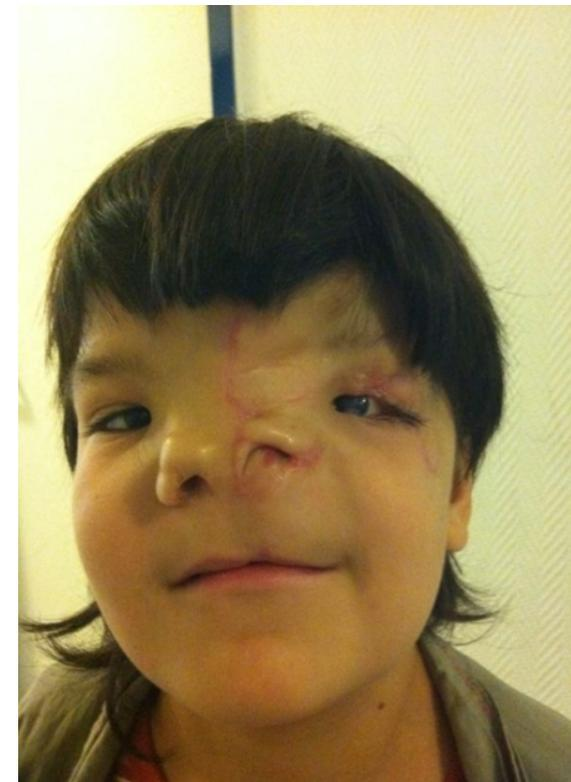

Ortiknissa, 9 Jahre, Usbekistan



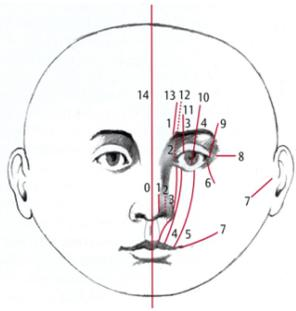

Gesichtsspalten (Nr. 4)



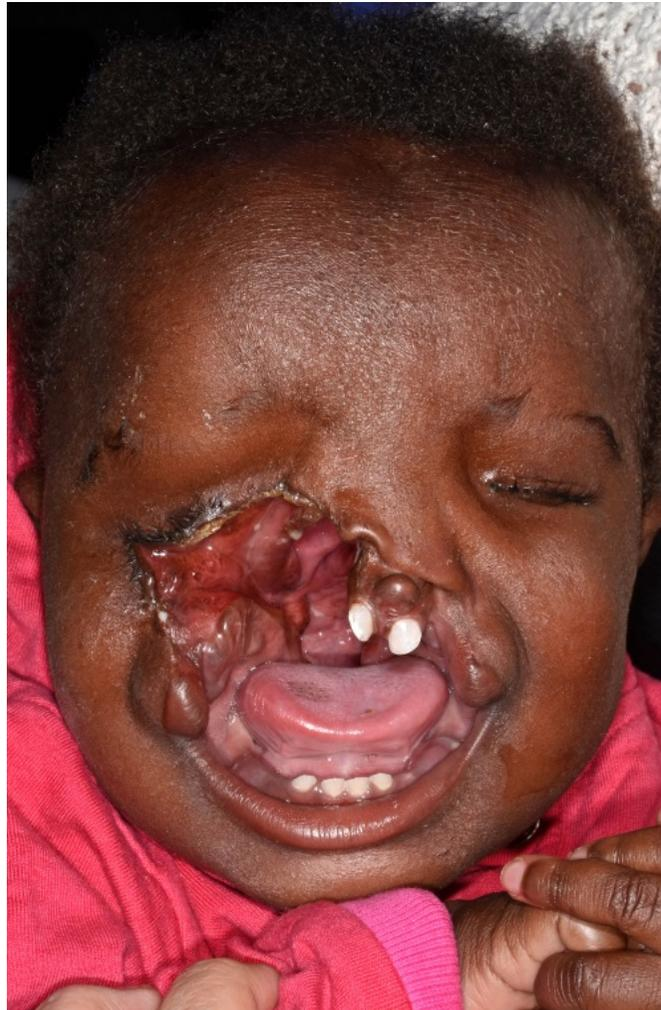

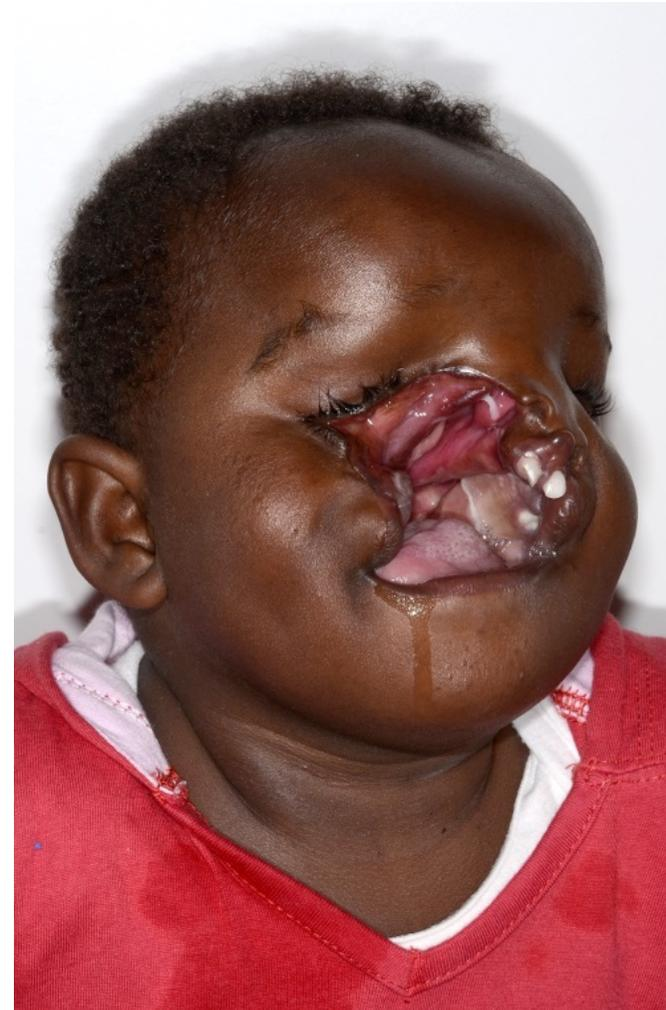

Maravilha, 2 Jahre, Angola



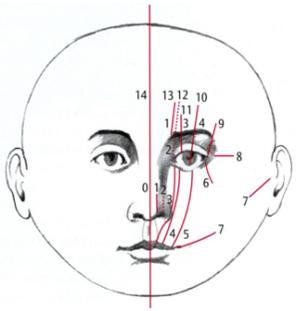

Gesichtsspalten (Nr. 4)



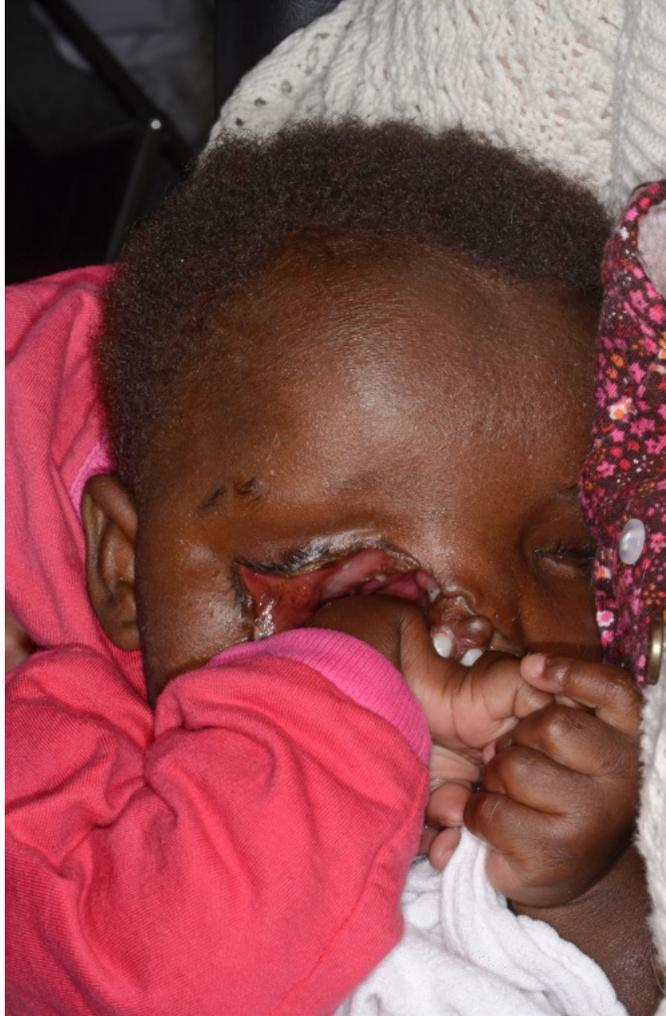

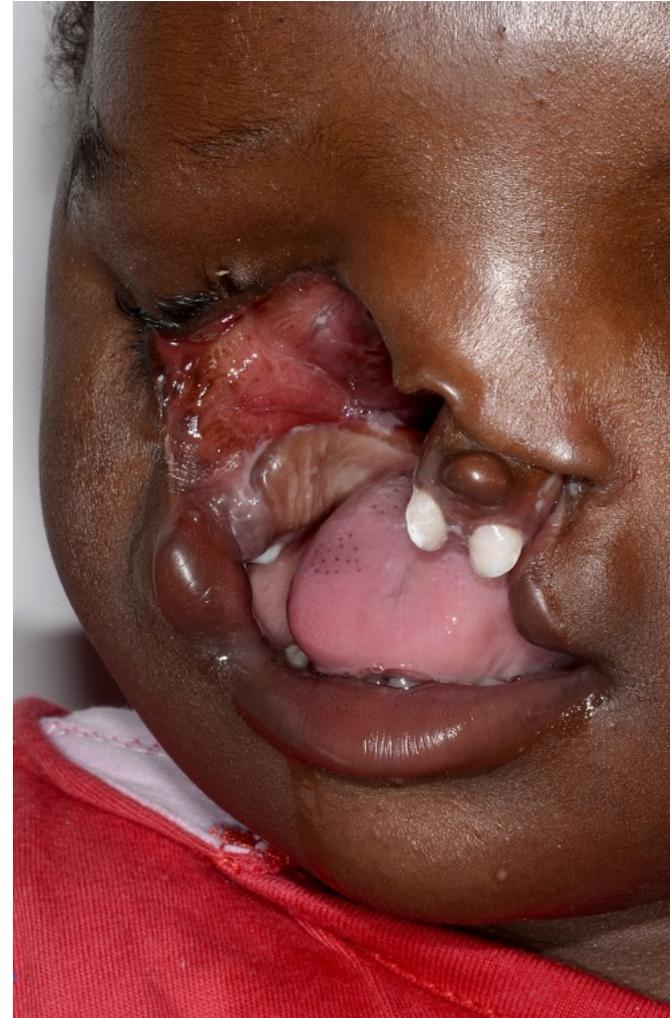

Maravilha, 2 Jahre, Angola



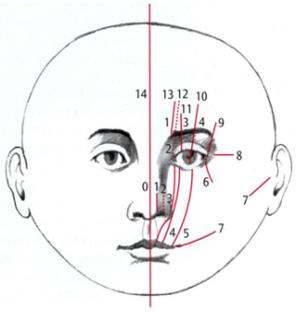

Gesichtsspalten (Nr. 4)

1. OP

2. OP



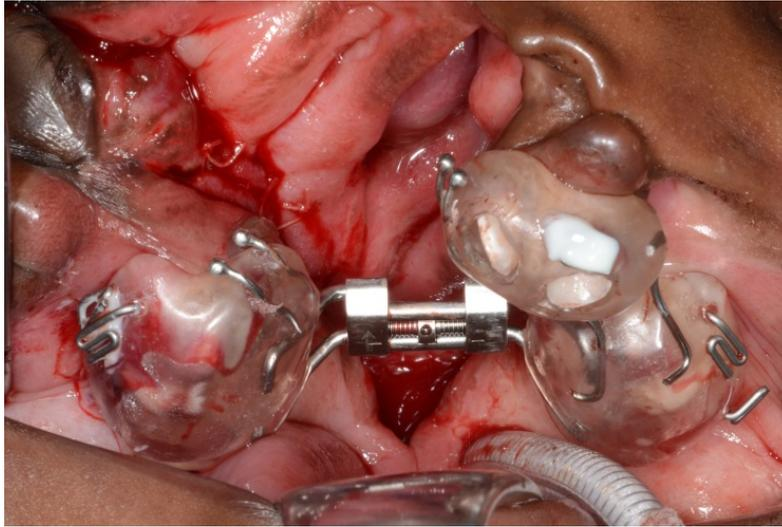

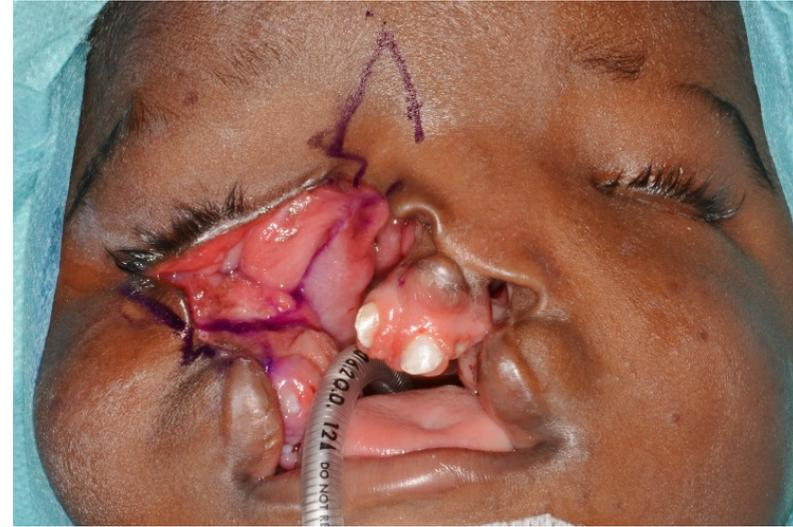

Maravilha, 2 Jahre, Angola





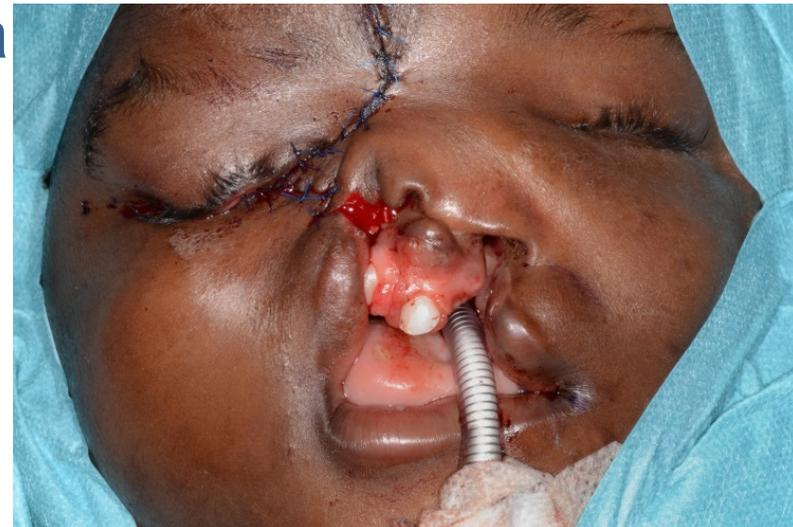

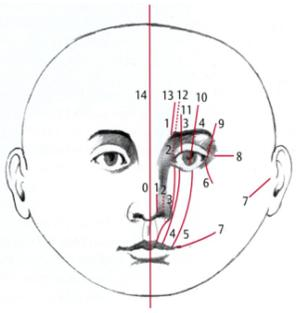

Gesichtsspalten (Nr. 4)

3. OP

4. OP



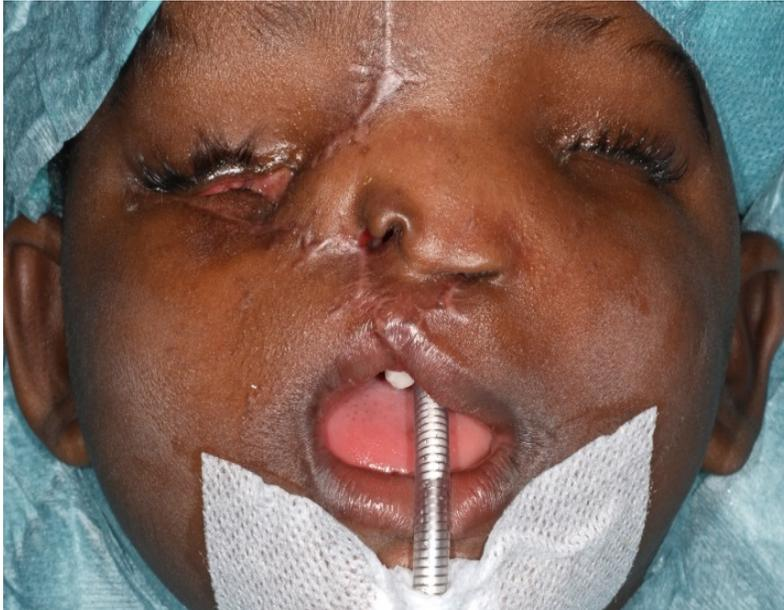

Maravilha, 2 Jahre, Angola



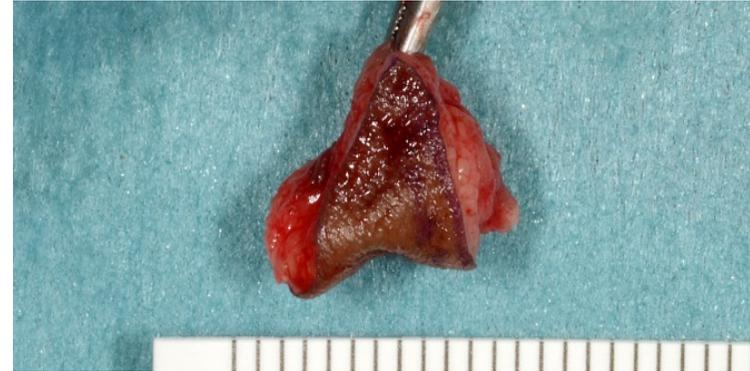

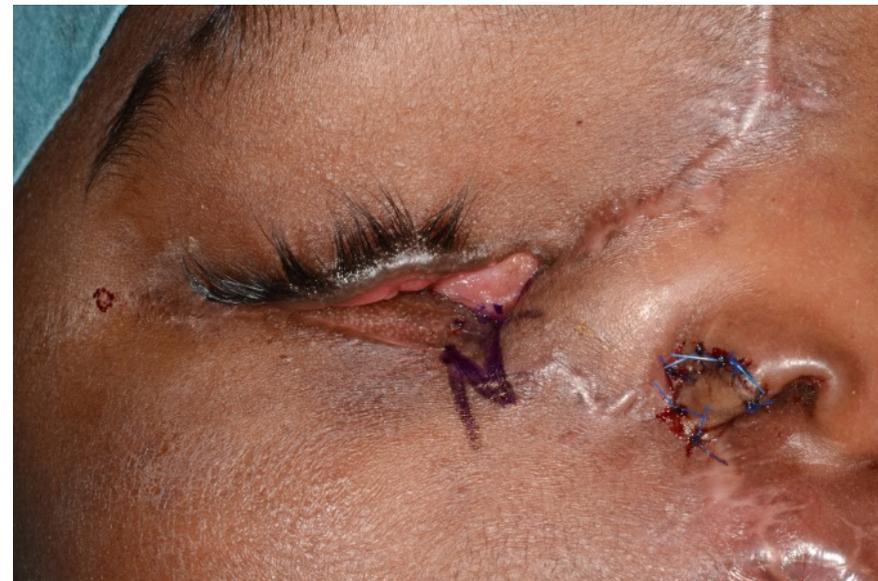

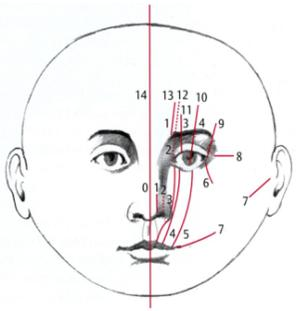

Gesichtsspalten (Nr. 4)

4. OP



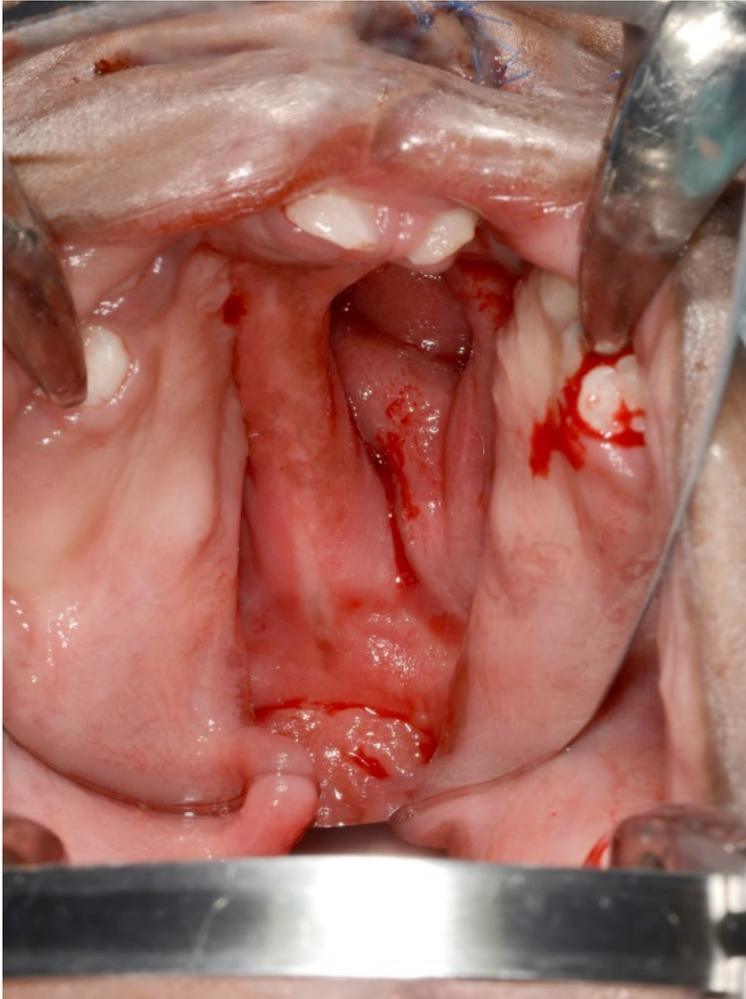

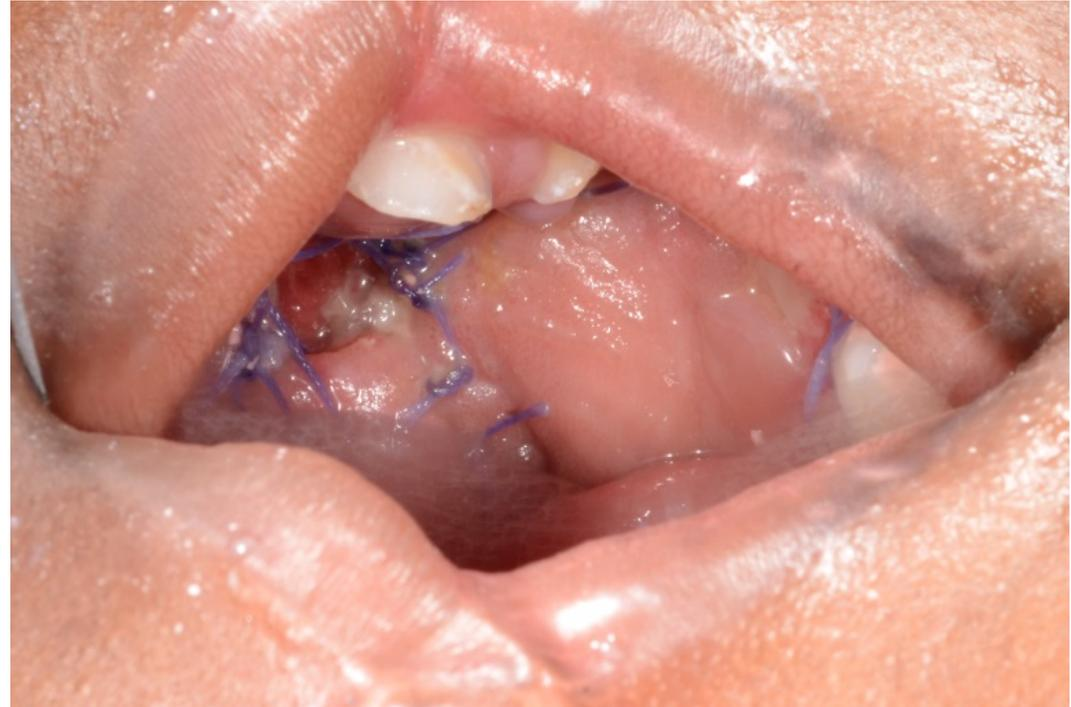

Maravilha, 2 Jahre, Angola



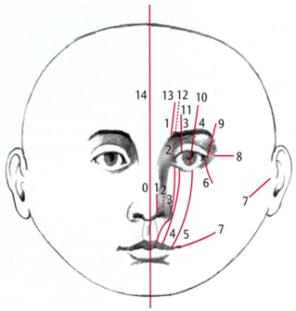

Gesichtsspalten (Nr. 4)



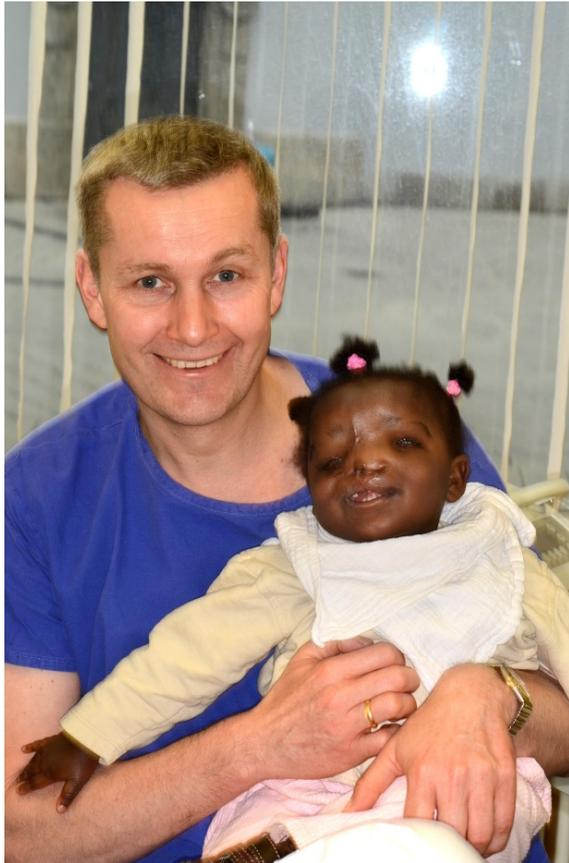

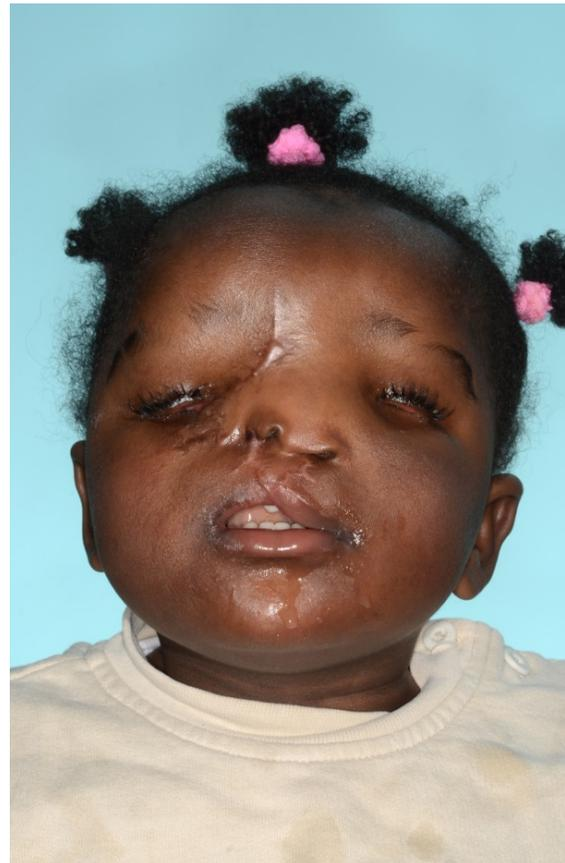

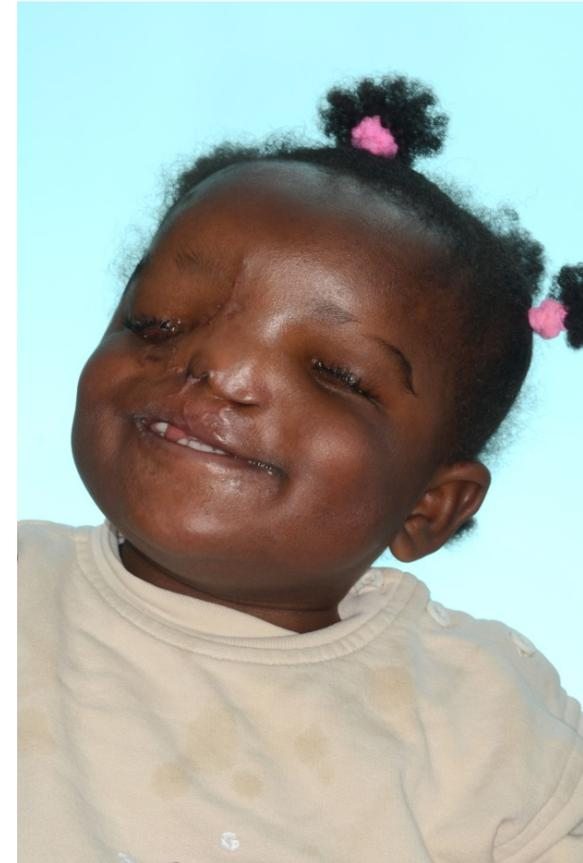

Prof. A. Kübler mit Maravilha, 2 Jahre,
Angola

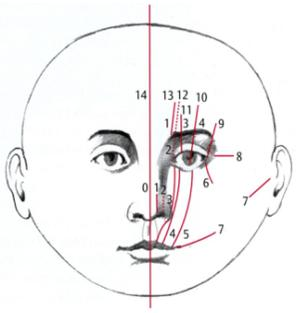

Gesichtsspalten (Nr. 3)



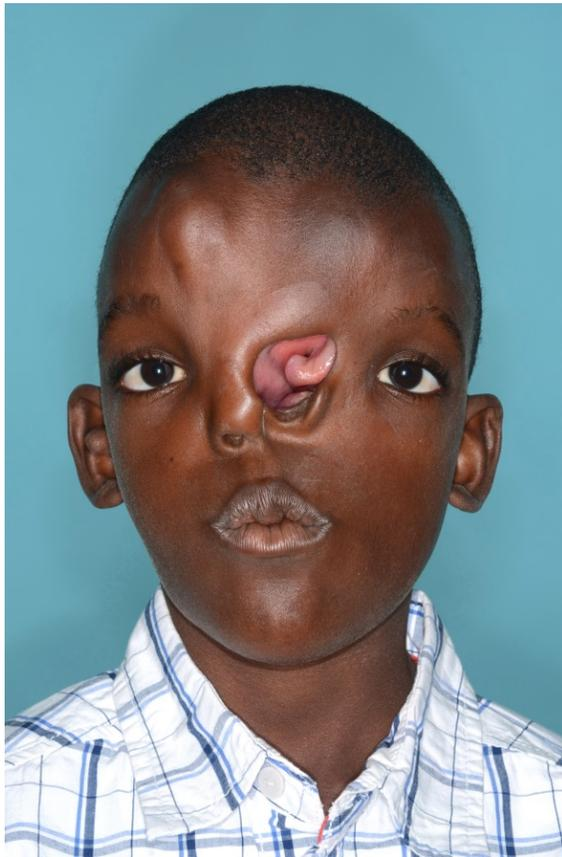

Sivi, 8 Jahre, Angola



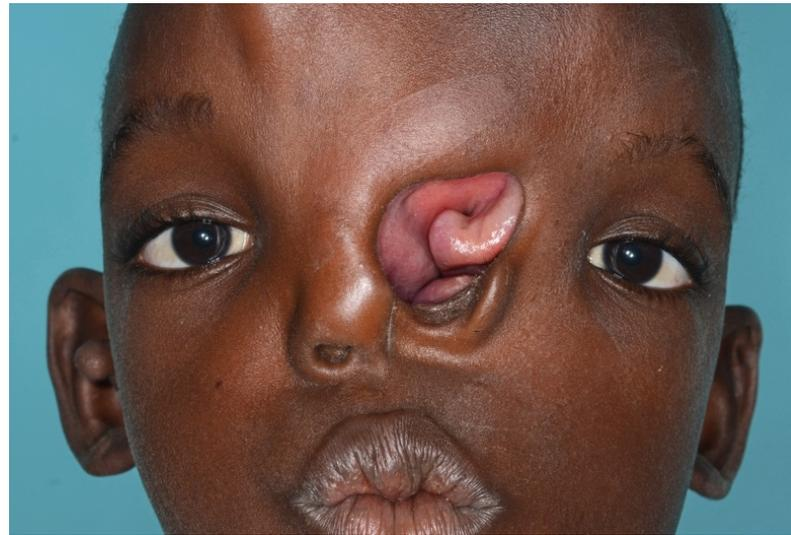

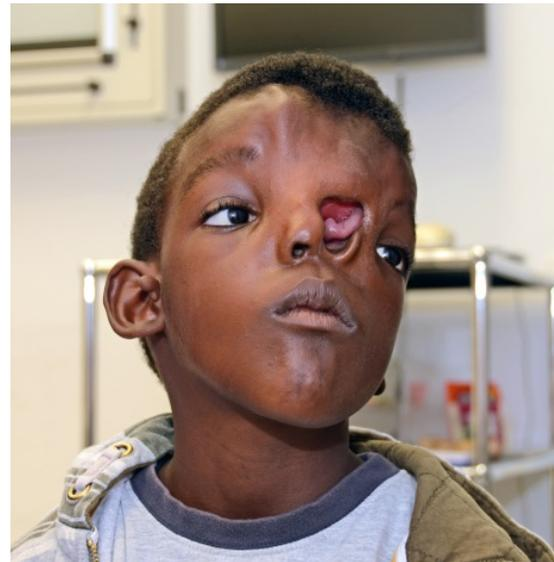

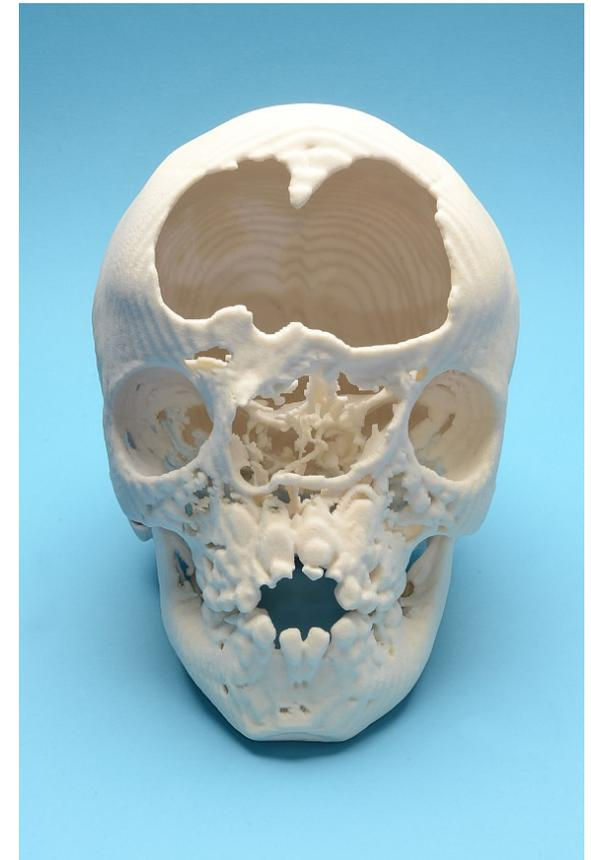

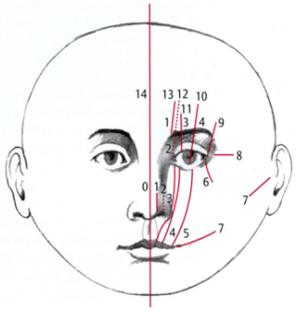

Gesichtsspalten (Nr. 3)

1. OP

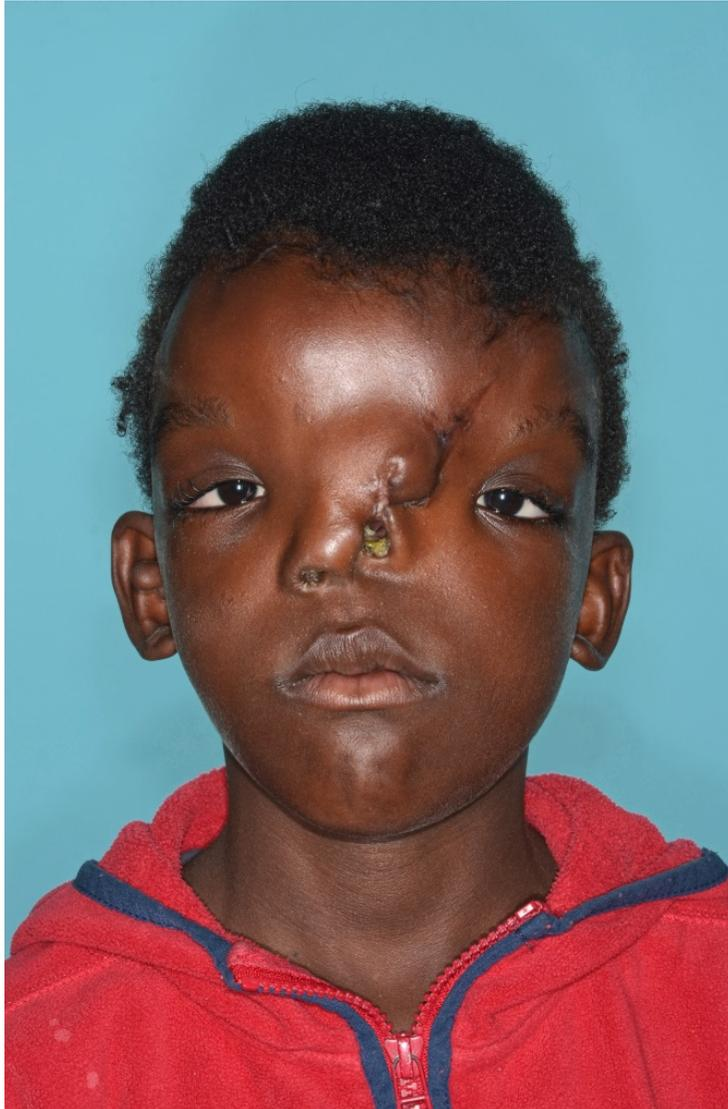

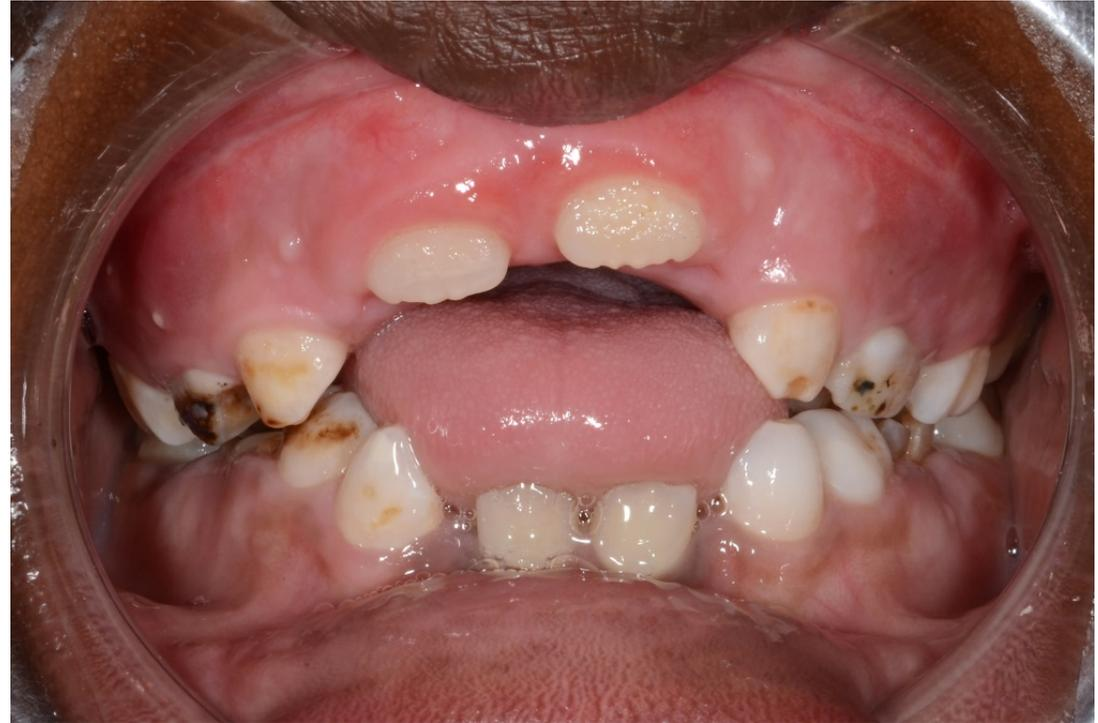

Sivi, 8 Jahre, Angola

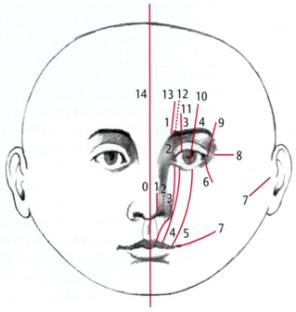

Gesichtsspalten (Nr. 3)

2. OP

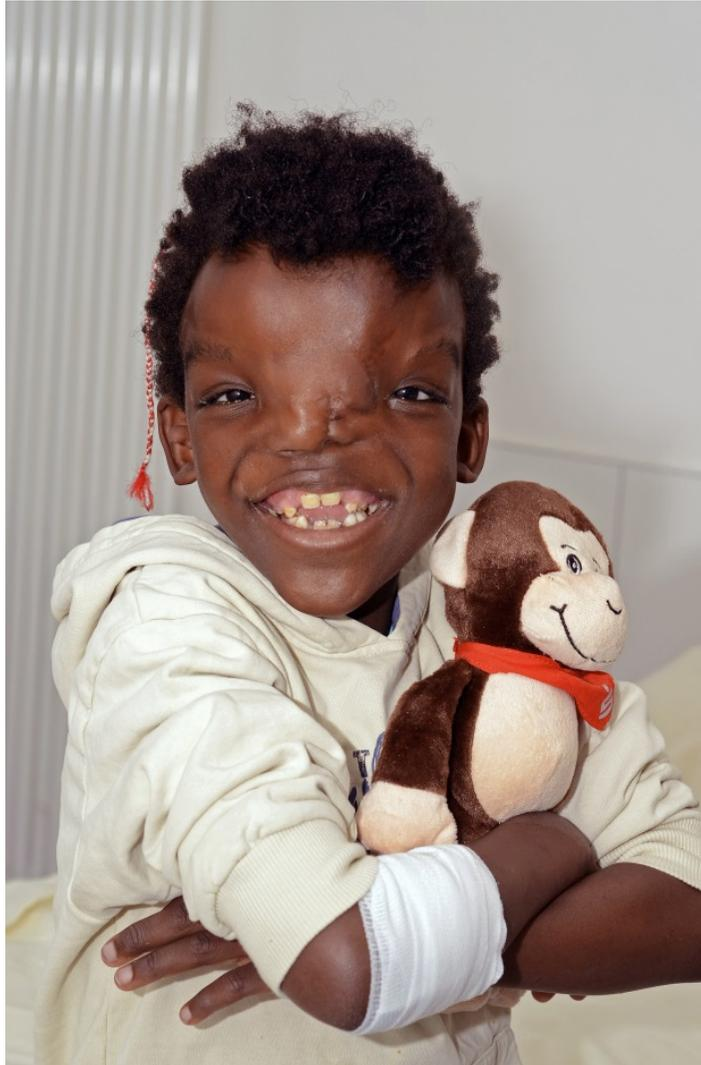

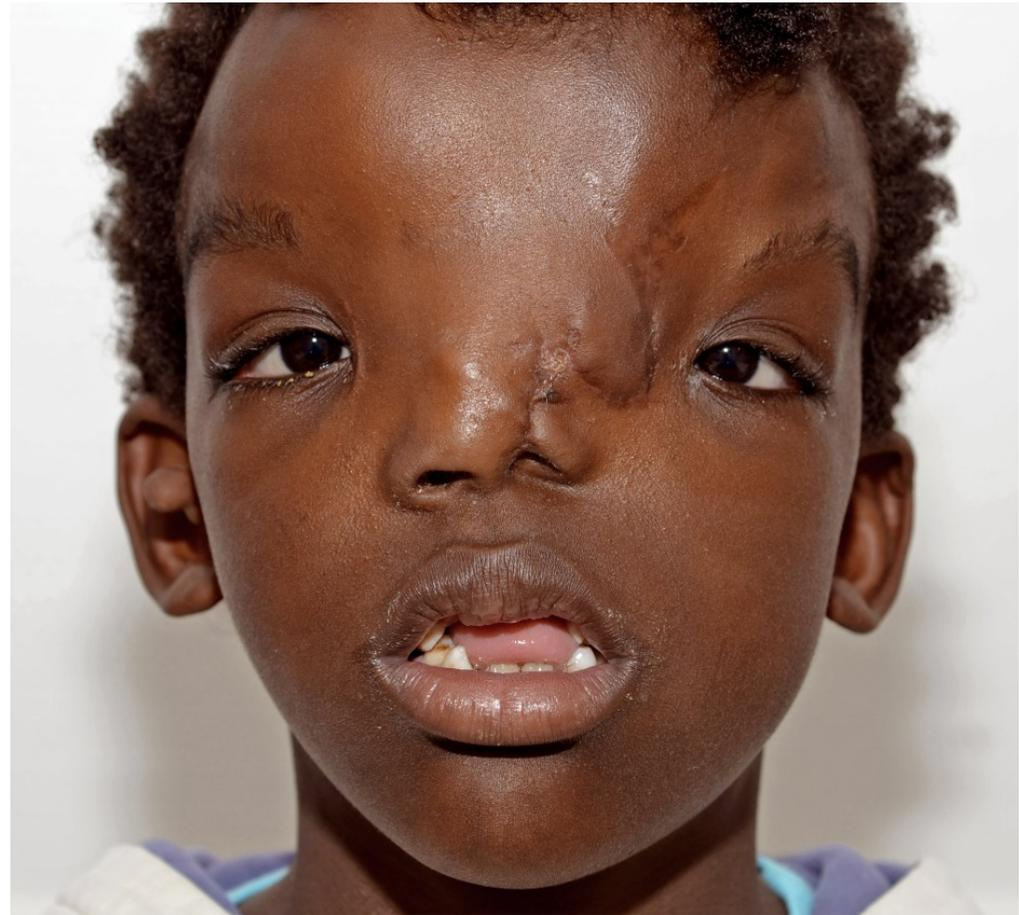

Sivi, 8 Jahre, Angola

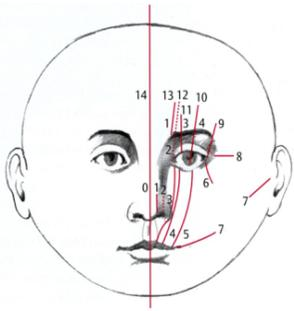

Gesichtsspalten (Nr. 3)

3. OP (Cranioplastik)



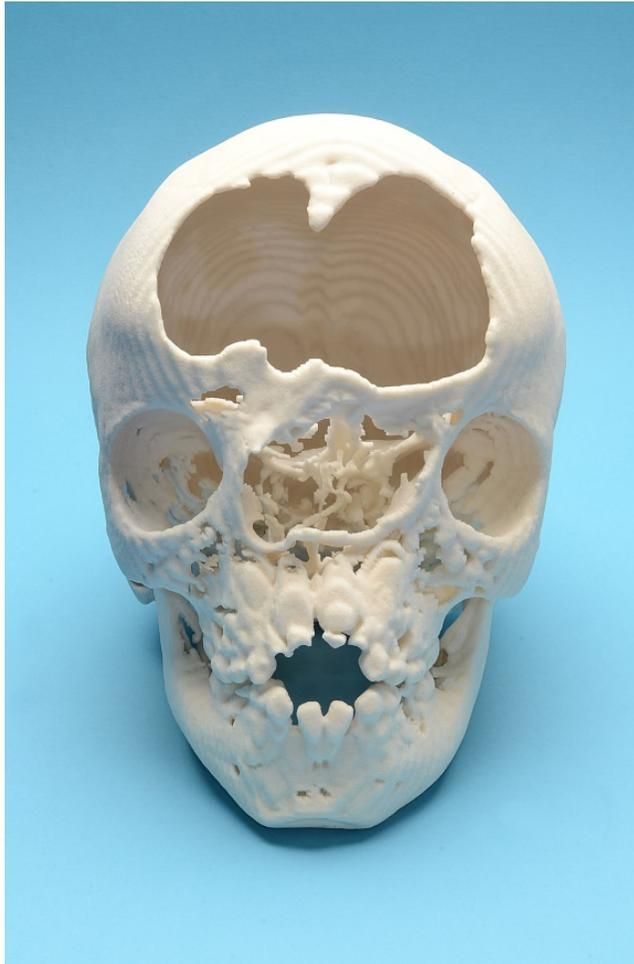

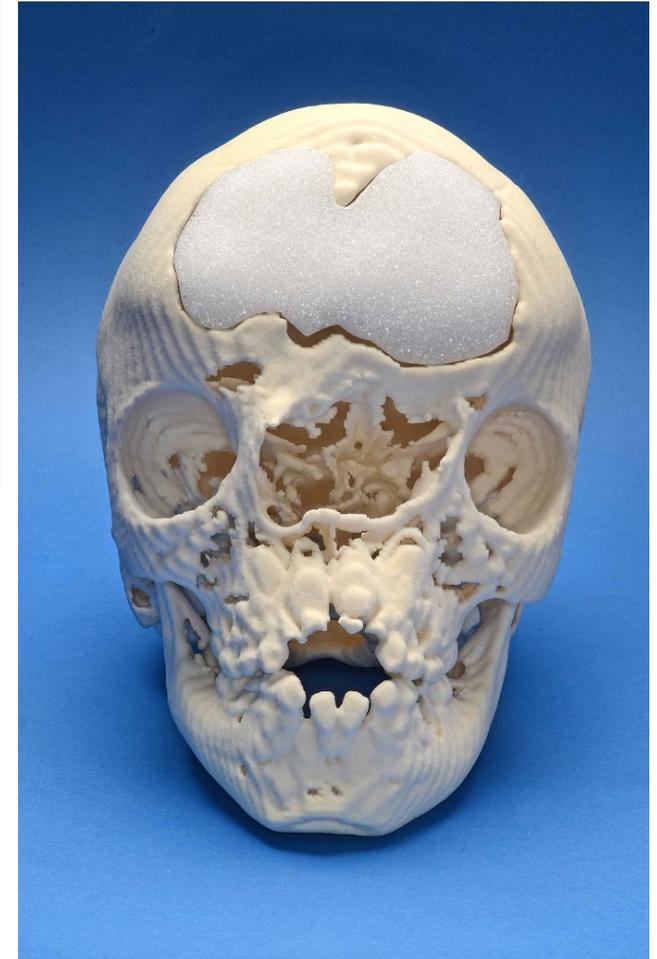

Sivi, 8 Jahre, Angola



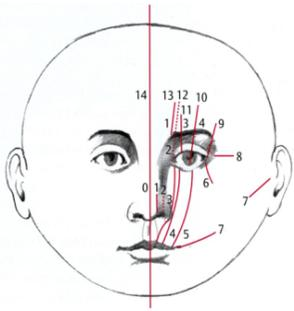

Gesichtsspalten (Nr. 3)

OP 3



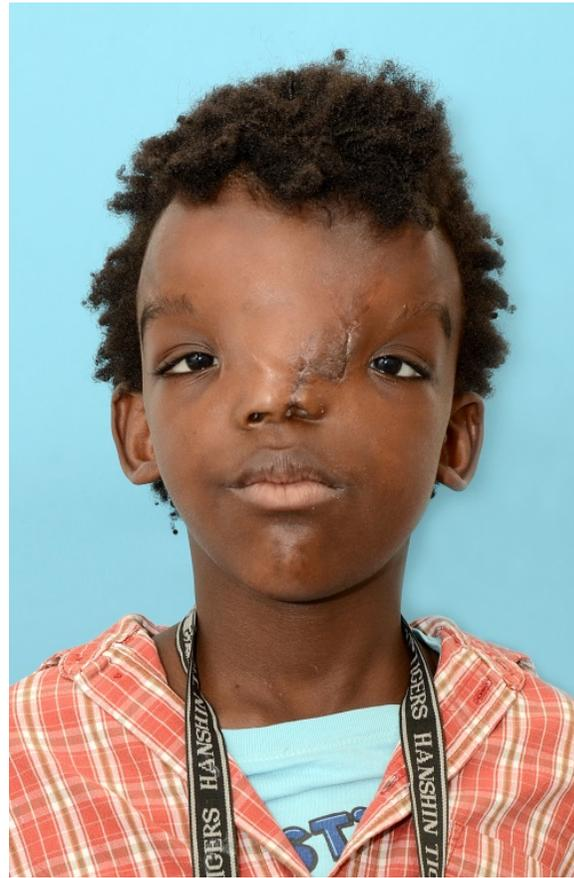

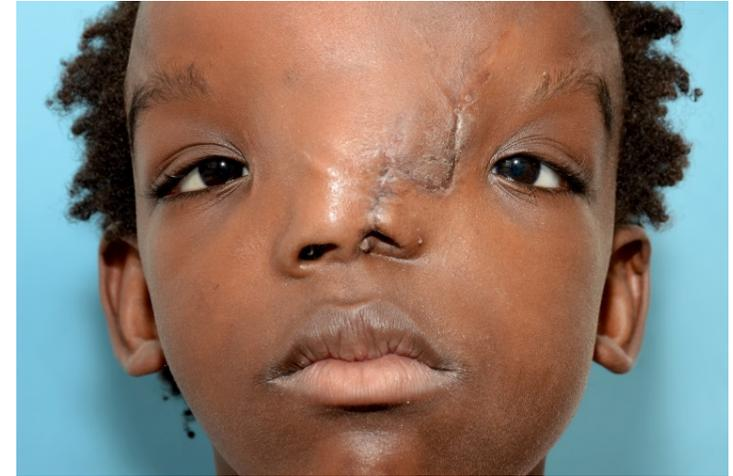

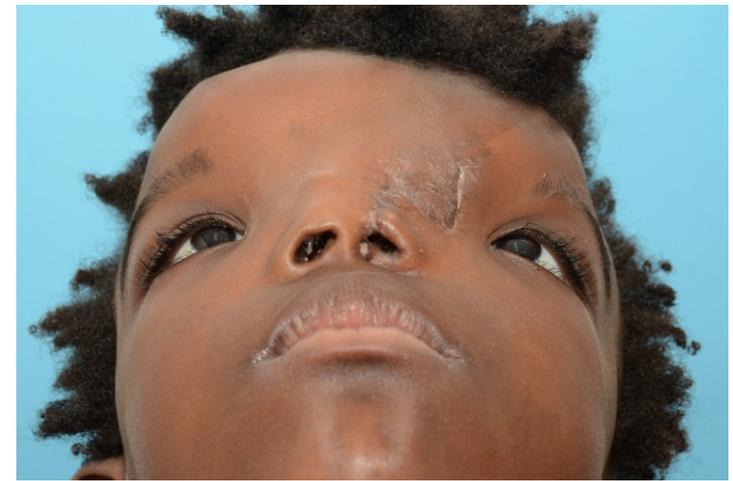

Prof. A. Kübler mit Sivi, 8 Jahre, Angola

Mit freundlicher Unterstützung:

- Firma BioMed – Schädeldachplastik
- Firma ATOS Medical – Kieferdehnungs-
Übungsgeräte
- Verwaltung, Kinderklinik und
Team der Kieferchirurgie des
Universitätsklinikums Würzburg

